# El caso del mes

Junio 2014

Un diagnóstico que vuelve con el buen tiempo...



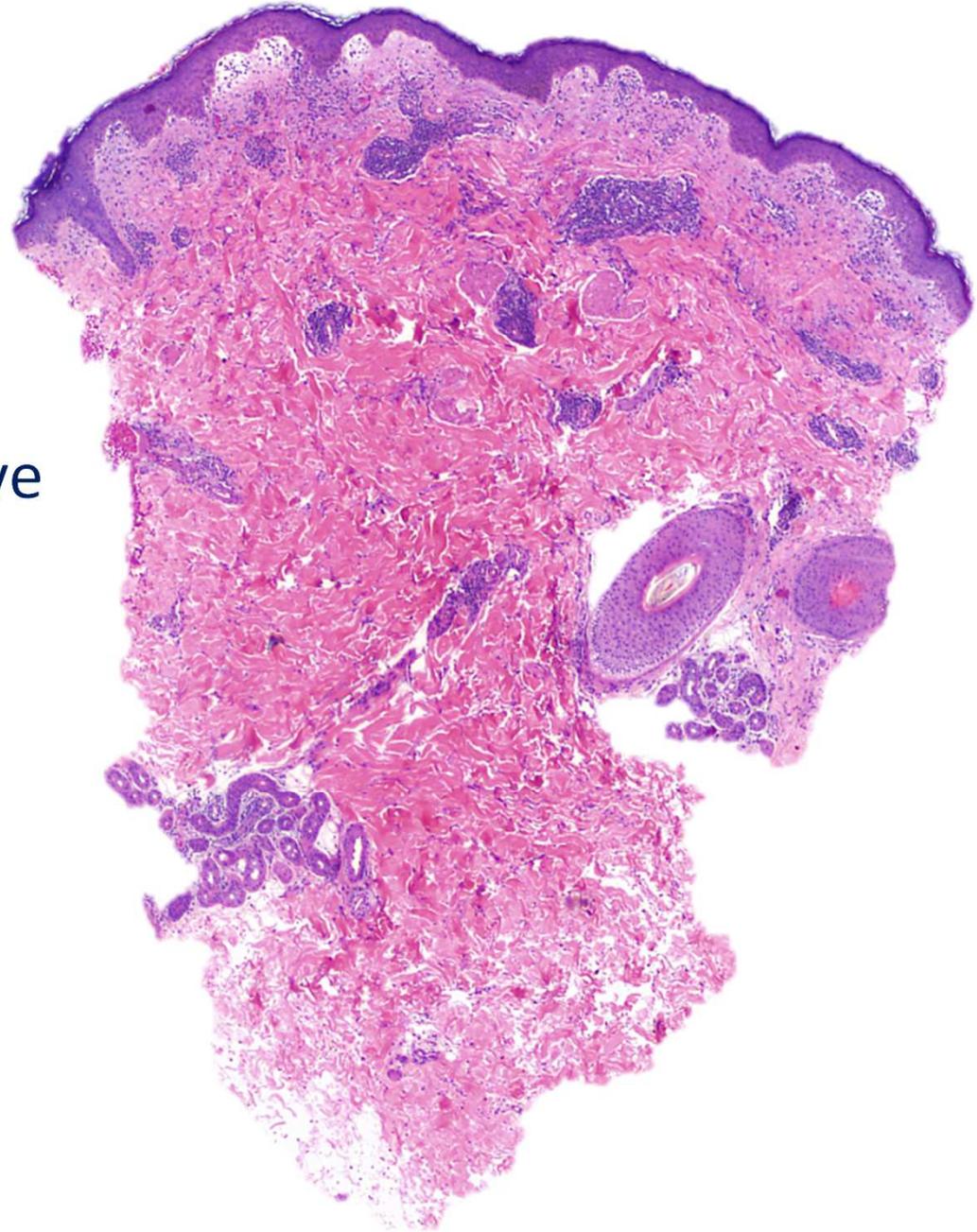

# El caso del mes

Junio 2014



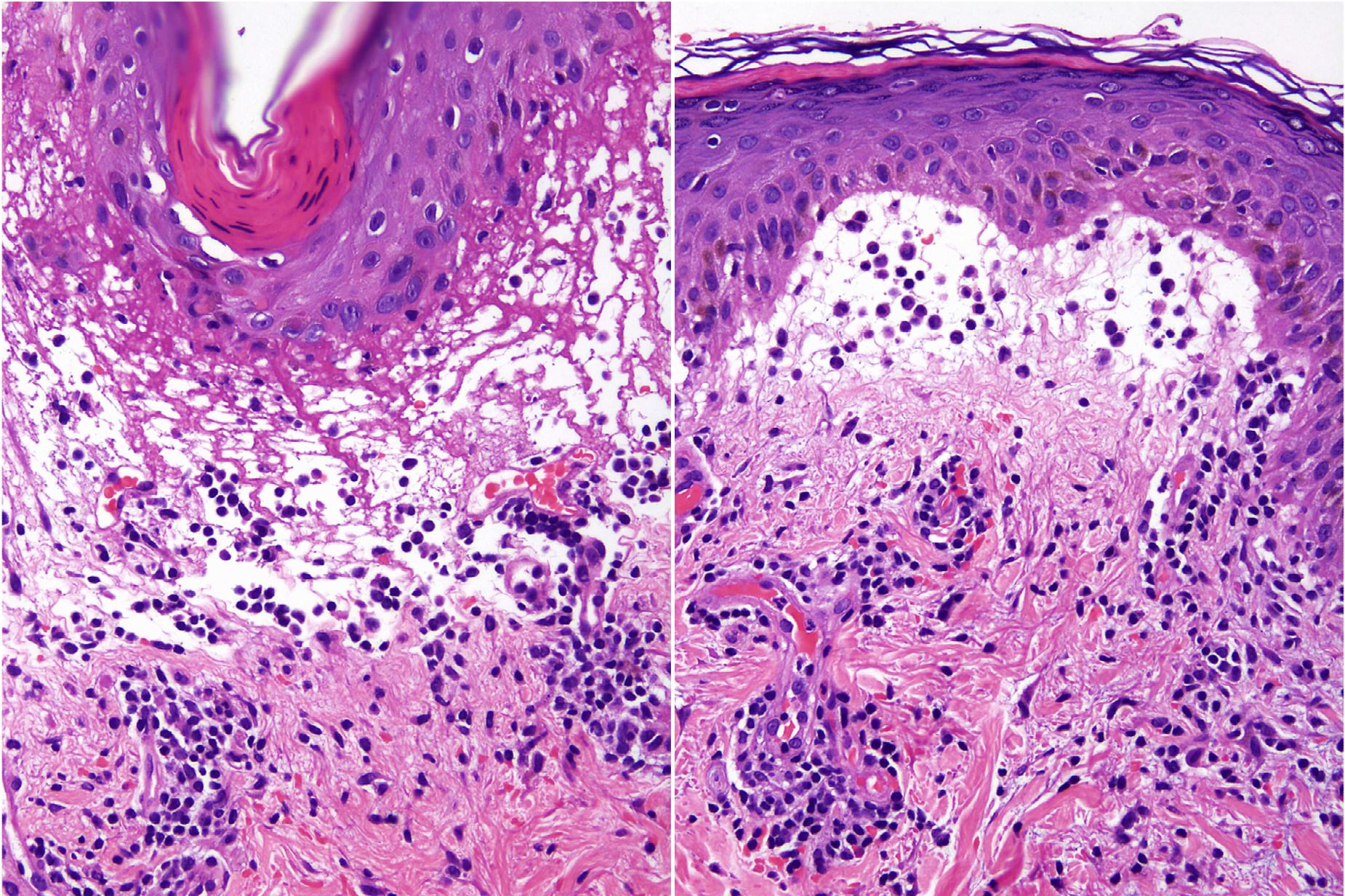

# Diagnóstico

Junio 2014

## Erupción polimorfa lumínica (EPL)

### Comentario

- Las lesiones aparecen en áreas expuestas horas o días tras tomar el sol, suelen ser pruriginosas y, pese a su aspecto polimorfo, son monomorfas en un mismo individuo (pápulas diminutas, pápulo-vesículas o placas urticariales)
- Al microscopio el hallazgo más habitual es el infiltrado linfoide perivascular superficial i profundo, a veces con eosinófilos o neutrofilos. Suele existir daño vascular con extravasación hemática y exocitosis de linfocitos y hematíes a epidermis. Casi siempre existe edema subepidérmico, que puede llegar a dar vesiculación. Puede existir espongiosis, paraqueratosis, vacuolización basal y ocasional disqueratosis, pero siempre son muy leves. No és EPL si la m. basal está engrosada, hay intensa apoptosis o se ve mucina en dermis (puede ser lupus eritematoso, dermatomiositis, fototoxia,...)

