El caso del mes

Febrero 2014



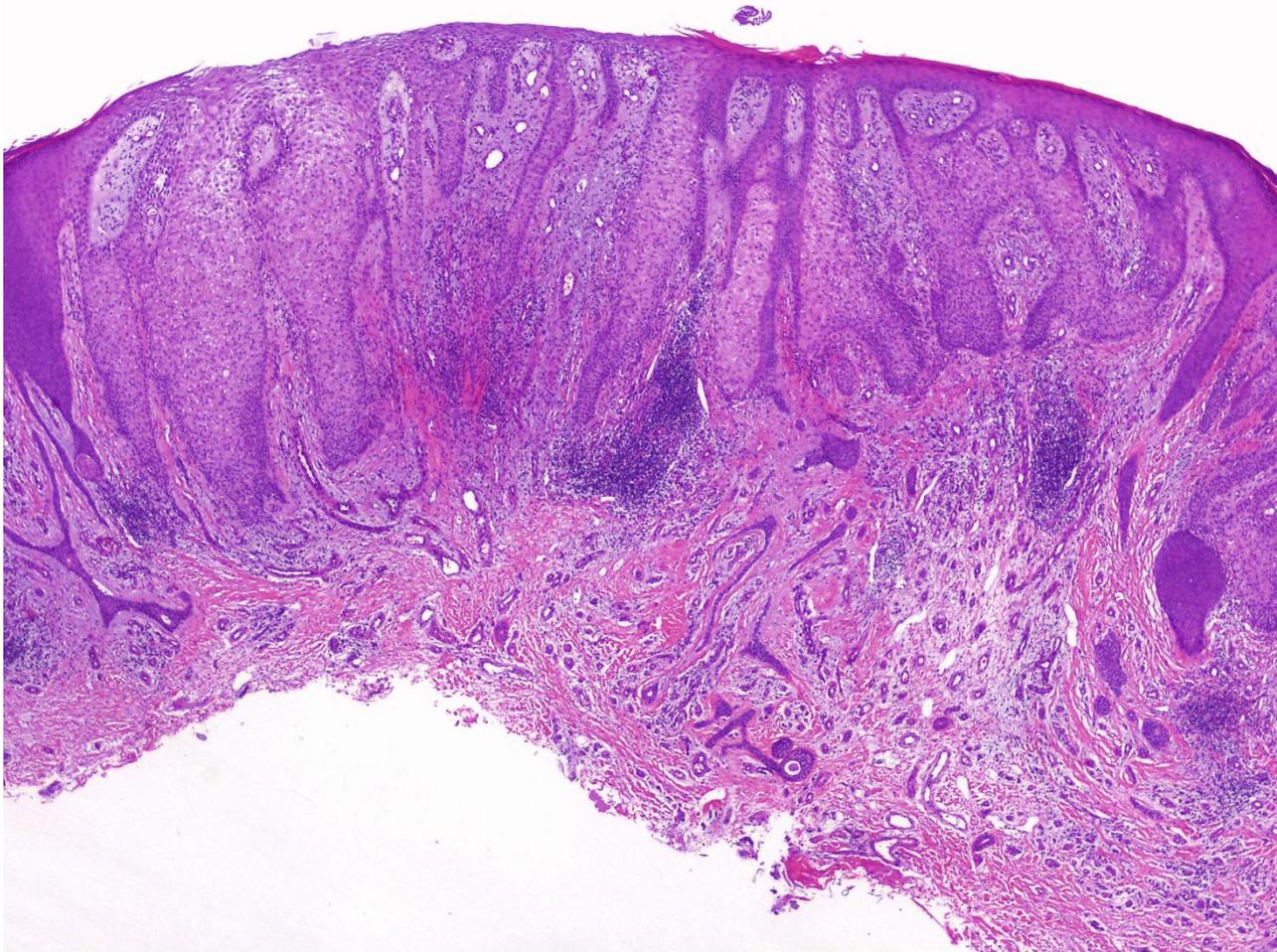

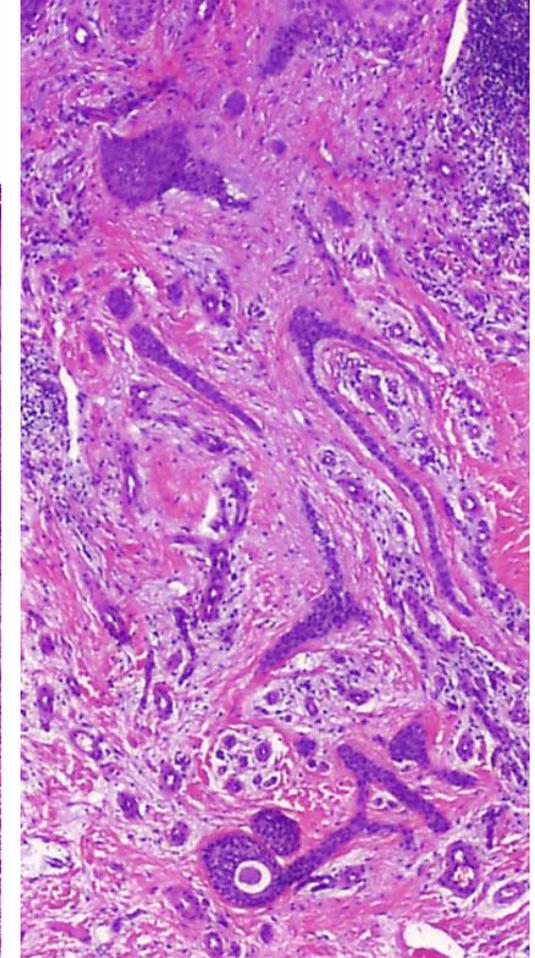

El diagnóstico no puede estar más claro...

pero que tenemos por debajo???

El caso del mes

Febrero 2014

HE



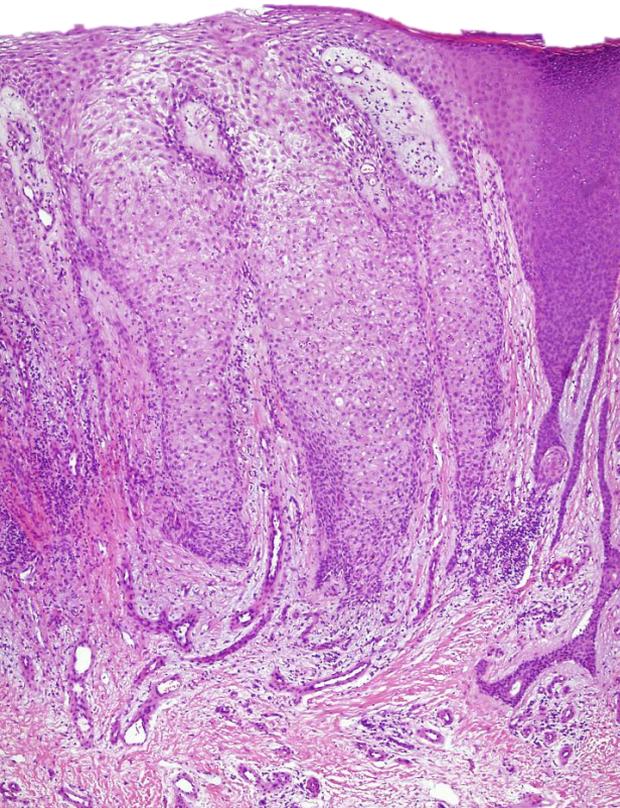

PAS



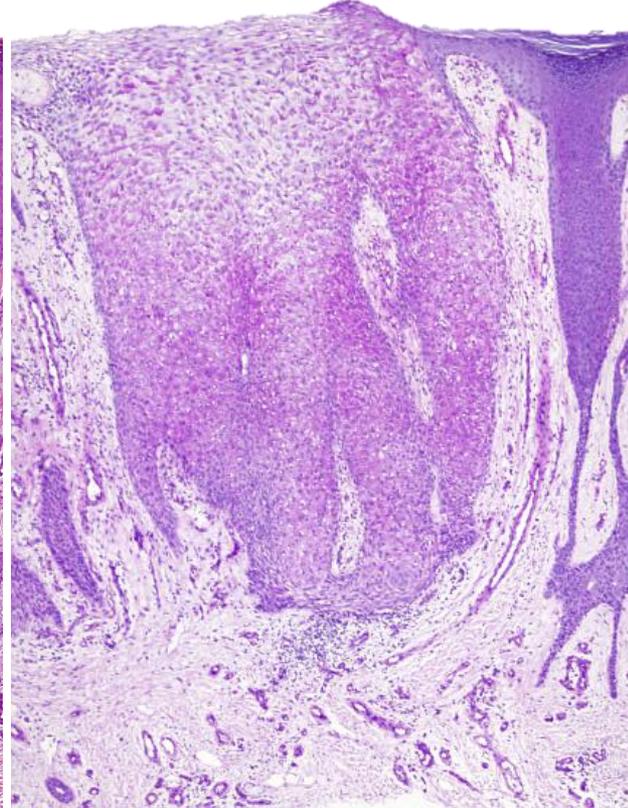

PAS+diastasa



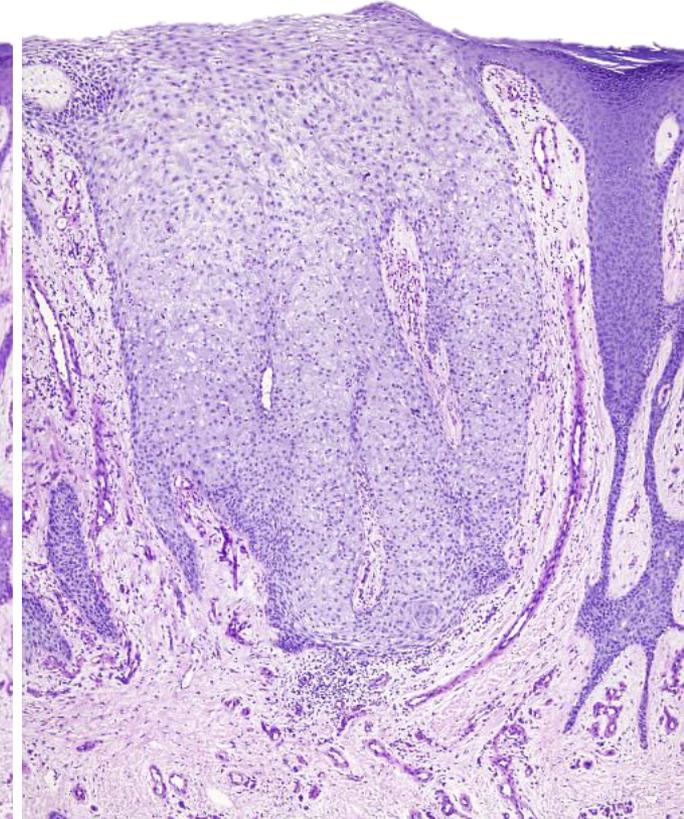

Diagnóstico

Acantoma de células claras con cambios siringofibroadenomatosos en la base

Comentario

- Microscópicamente son áreas acantóticas bien delimitadas con acumulación de glucógeno (por eso pierde positividad el PAS, si previamente lo digerimos con diastasa). Tiene silueta psoriasiforme, frecuentes neutrófilos y paraqueratosis
- Existen formas eruptivas múltiples y, a veces, las lesiones son pigmentadas debido a la colonización melánica
- Los cambios siringofibroadenomatosos en la base, como en este caso, se atribuyen a un origen ecrino común

Shalin SC, Rinaldi C, Horn TD. Clear cell acanthoma with changes of eccrine syringofibroadenoma: reactive change or clue to etiology? J Cutan Pathol. 2013 Dec;40(12):1021-6

