El caso del mes

Marzo 2015

Un tumor en la punta nasal



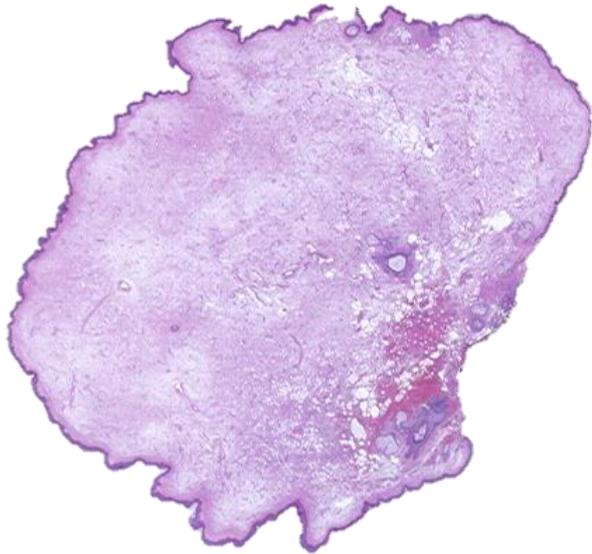

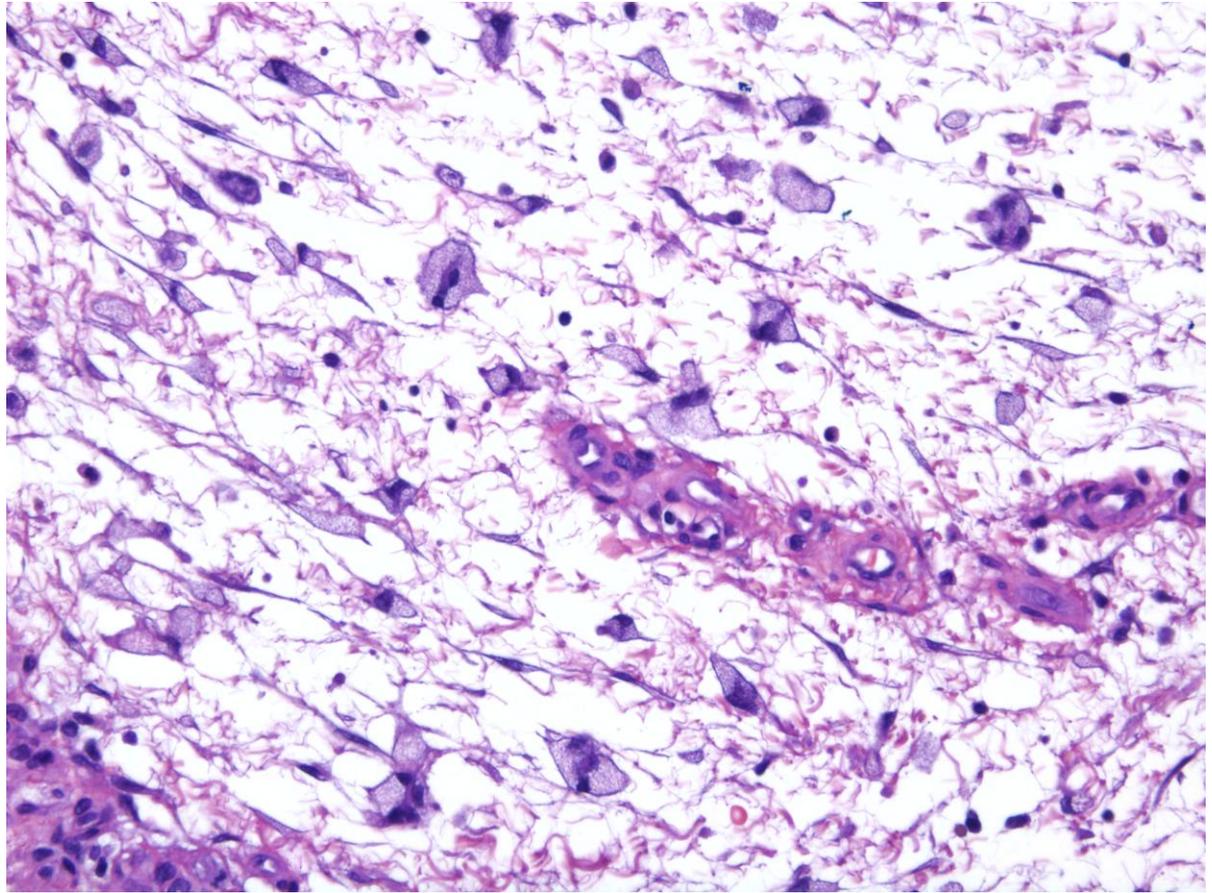

El caso del mes

Abundan las células xantomizadas que recuerdan a las células de Touton



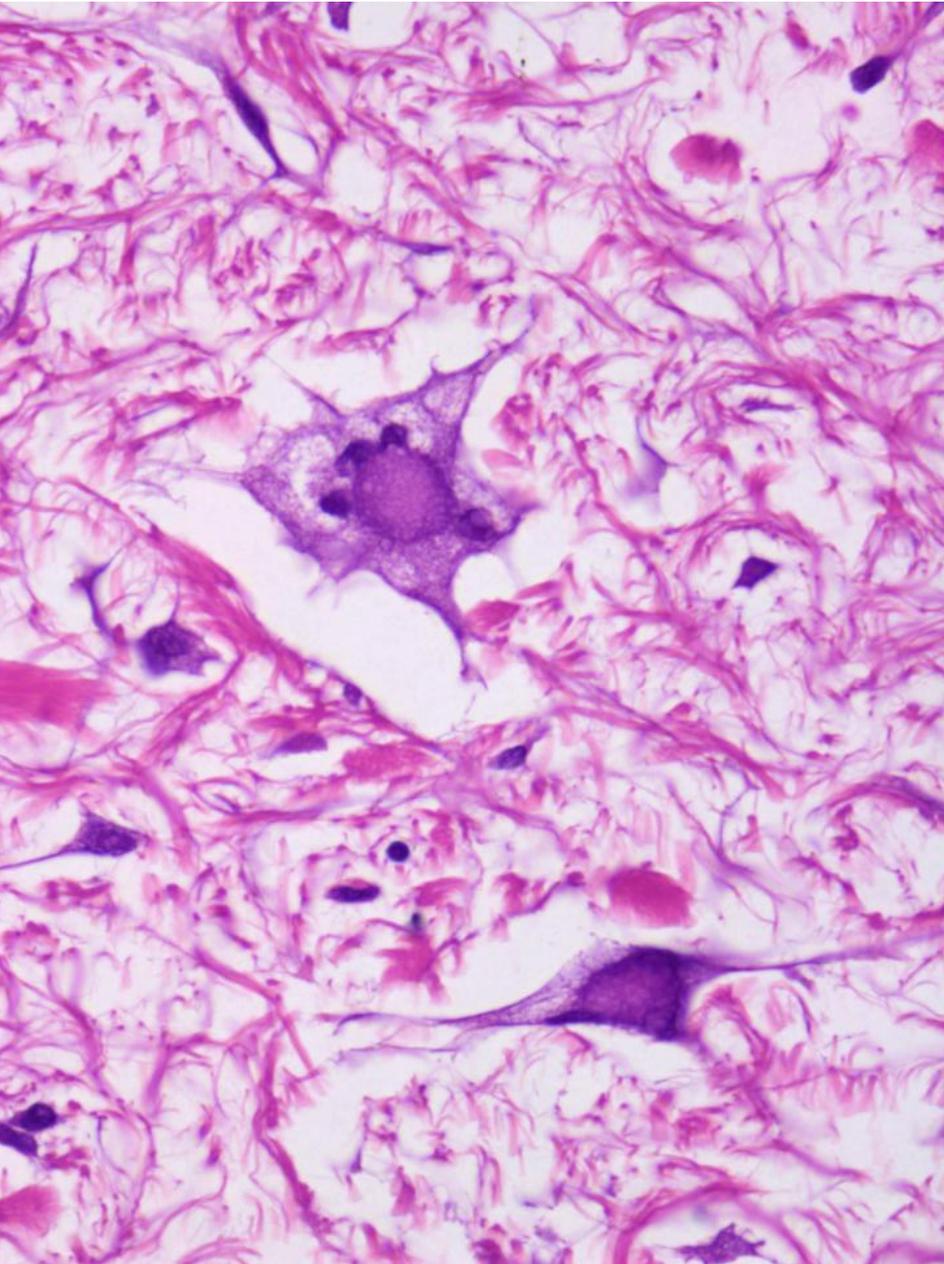

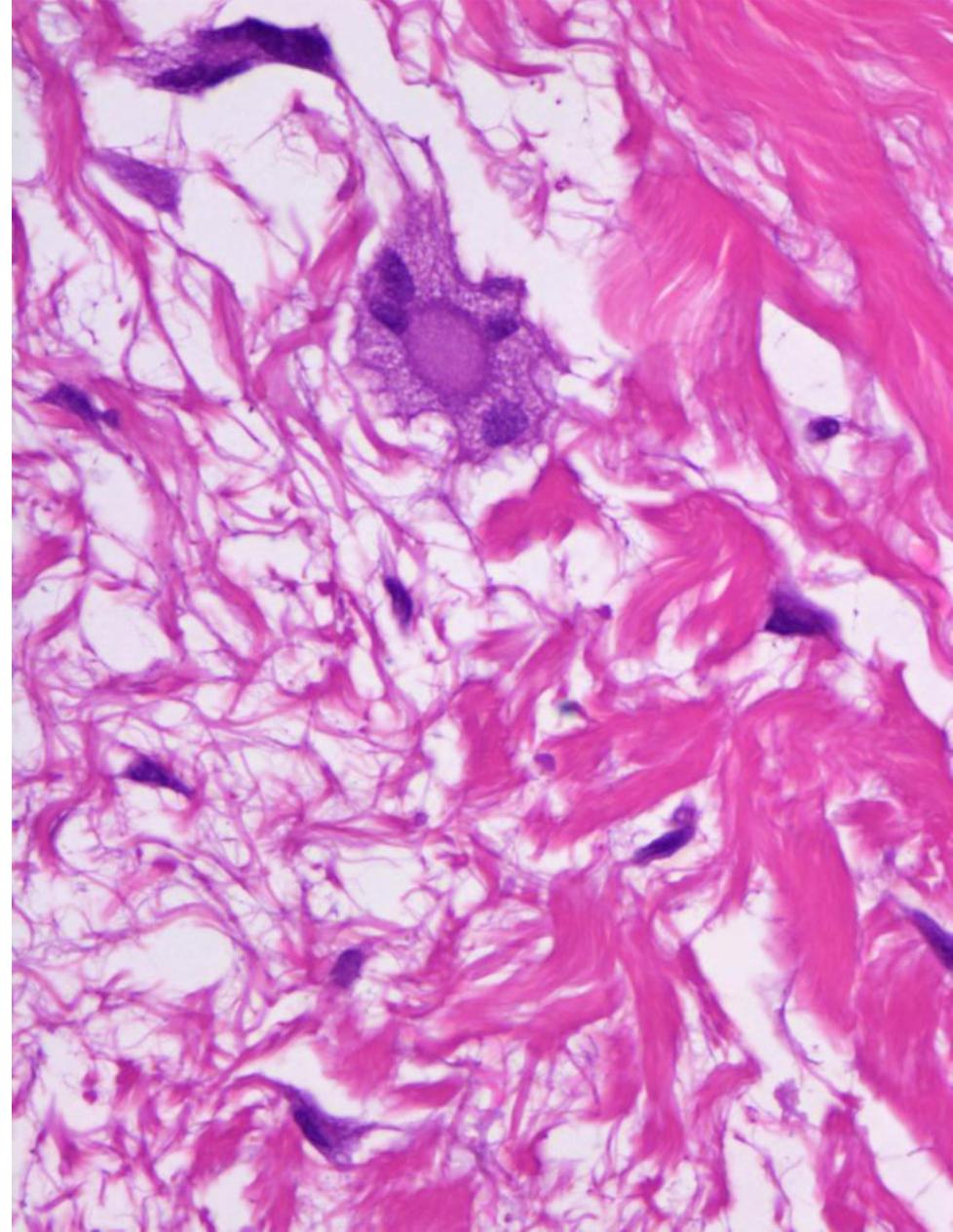

Diagnóstico

Rinofima

Comentario

Los “fimas” (tumefacciones, masas o bulbos) son proliferaciones exofíticas de crecimiento lento en cara y orejas que se consideran una forma avanzada de rosácea.

Pueden presentar cuatro formas clínicopatológicas: glandular, fibroso, fibroangiomaso o actínico. El aspecto microscópico corresponde en general a un linfedema crónico con numerosos histiocitos microvacuolados. A menudo se acompañan de infiltrado linfocitario e hiperplasia de glándulas sebáceas.

Este cuadro de Domenico Ghirlandaio es probablemente la representación más bella de un rinofima



Domenico Ghirlandaio. Museo del Louvre (París)